

Dacriocistocele Congénito

Dr. Jorge D. Méndez

Complejo Hospitalario Metropolitano Dr. Arnulfo Arias Madrid



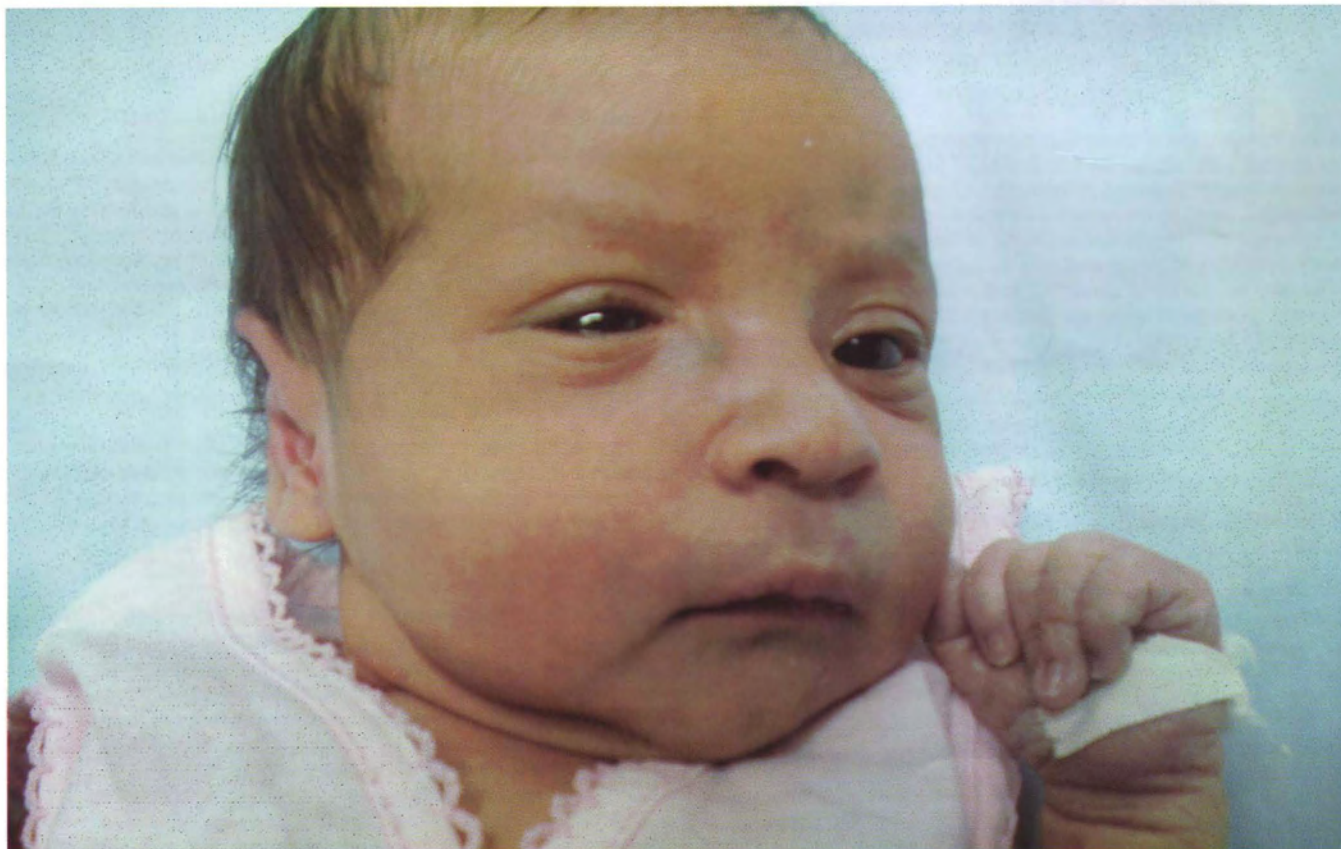

Paciente femenina, con 24 horas de nacida, sana, evaluada en sala de observación de neonatología. Al examen físico se observa área elevada en epicanto interno de ojo derecho, cauchosa a la palpación, indolora, con coloración azulada, sin secreción.

Diagnóstico: Dacriocistocele Congénito

El dacriocistocele congénito es una anomalía infrecuente, conocida también como dacriocèle, mucocèle, amniotocèle o quiste del saco lagrimal, que se debe a una inflamación masiva del saco lagrimal no infecciosa, producida por obstrucción funcional de la porción distal por incompetencia de la válvula de Rosenmüller.