

METÁSTASIS CUTÁNEAS POR CÁNCER DE COLON

CUTANEOUS METASTASIS FROM COLON CANCER

Prado, Verónica*; **Correa-Márquez, Ricardo****; **Ortega, Christian*****;

**Hospital Regional Dr. Rafael Estévez, **Instituto Conmemorativo Gorgas de Estudios de la Salud,*

****Universidad de Panamá*



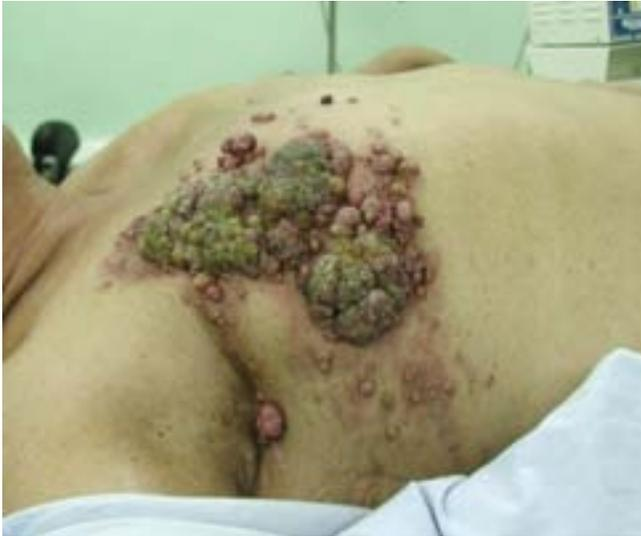

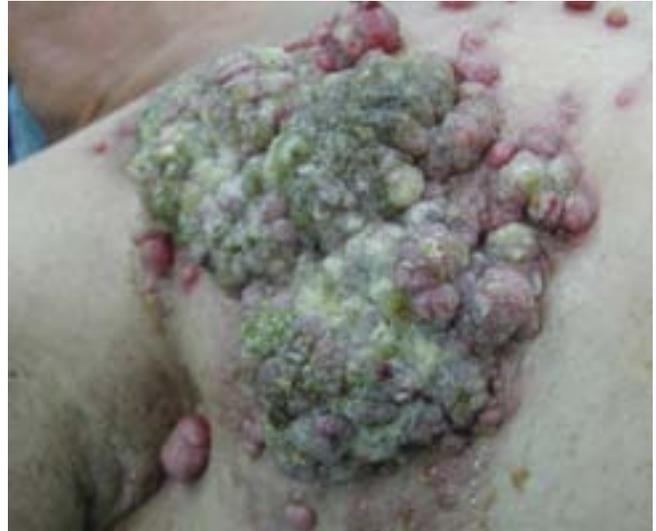

Paciente masculino de 64 años, con antecedentes de gastritis crónica y diagnosticado, por medio de biopsia dos años antes de esta consulta, con adenocarcinoma de colon pobremente diferenciado, transmural, acudió por presentar lesiones a nivel de las axilas, de predominio izquierdo, induradas, dolorosas que aumentaron progresivamente de tamaño, se realizó biopsia más incisión y drenajes en repetidas ocasiones. Además presentó edema en miembro superior izquierdo. Se le realizó biopsia que reveló adenocarcinoma moderadamente diferenciado y mucoproducción, consistente con metástasis de adenocarcinoma de colon.

Colon Carcinoma Cutis, Proffer et al. acuñaron el término, para referirse a las metástasis cutáneas por cáncer de colon.